

CASO CLÍNICO ARP Nº6: QUAL O SEU DIAGNÓSTICO?

ARP CASE REPORT Nº 6: WHAT IS YOUR DIAGNOSIS?

Manuela França

Assistente Hospitalar de Radiologia
Centro Hospitalar do Porto

Apresentação do caso

Um paciente do sexo masculino de 43 anos, com infeção HIV (com contagem CD4 de $10/\mu\text{l}$) recorre ao Serviço de

Urgência por dispneia. Não há história de trauma ou outros antecedentes relevantes. Foi realizada uma radiografia de tórax, seguida de TC torácico.

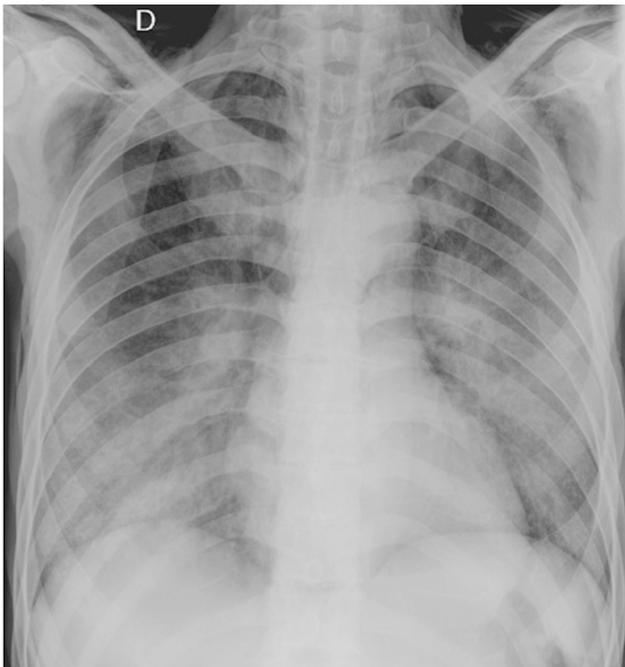

Figura 1 – Radiografia de tórax, incidência postero-anterior.



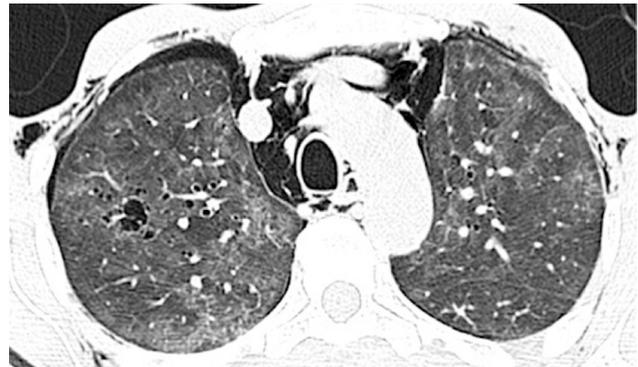

Figura 2 – Imagem axial de TC torácico, janela pulmonar.

Envie a sua resposta contendo o(s) diagnóstico(s), para o endereço de email actarp.on@gmail.com, até ao dia 31 de Maio de 2016.
Os nomes dos autores do maior número de respostas correctas serão publicados nesta secção.