

## CASO CLÍNICO ARP: QUAL O SEU DIAGNÓSTICO?

### *ARP CASE REPORT: WHAT IS YOUR DIAGNOSIS*

**Jorge Brito**

---

Serviço de Radiologia do Centro Hospitalar do  
Algarve

---

Doente do sexo masculino, com 46 anos de idade, natural do Brasil mas a residir em Portugal há 15 anos, recorreu ao serviço de urgência por dor no hemitórax esquerdo e dispneia, com início súbito há menos de 24 horas, associado a episódio de vómito.

Nos antecedentes destacava-se o facto de ser fumador e consumidor de cocaína inalada.

O doente apresentava-se apirético, normotenso, com um ritmo cardíaco de 105 batimentos por minuto. Revelava murmúrio diminuído na auscultação e macicez na percussão da metade inferior do hemitórax esquerdo.

Realizou radiografia torácica posteroanterior em ortostatismo.



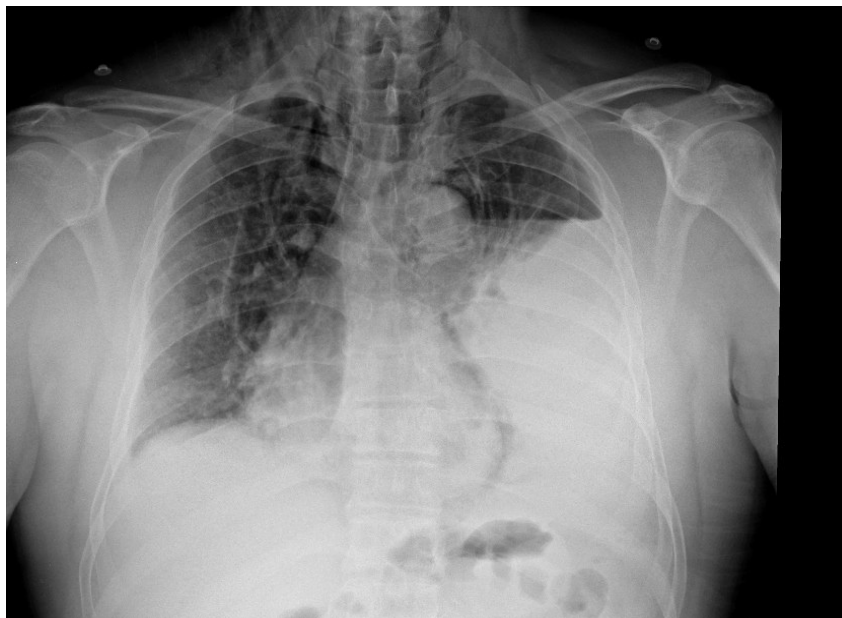

Envie a sua resposta contendo o diagnóstico, para o endereço de email [sprmn@net.novis.pt](mailto:sprmn@net.novis.pt), até ao dia 30 de novembro de 2014. Os nomes dos autores do maior número de respostas correctas, durante 1 ano serão publicadas nesta secção.