

CASO CLÍNICO ARP N°2: QUAL O SEU DIAGNÓSTICO?

ARP CASE REPORT N° 2: WHAT IS YOUR DIAGNOSIS?

Bruno Graça

Serviço de Imagem Médica
Centro Hospitalar e Universitário de Coimbra

História / Apresentação do caso

Paciente do sexo feminino, com 39 anos de idade, recorre ao seu médico assistente com clínica de dor justa-articular nos membros inferiores, com meses de evolução. Não apresentava

alterações ao exame objecto. Sem antecedente relevantes. É prescrito estudo radiográfico das coxas e pernas, com incidências complementares, dos quais se apresentam as seguintes imagens.



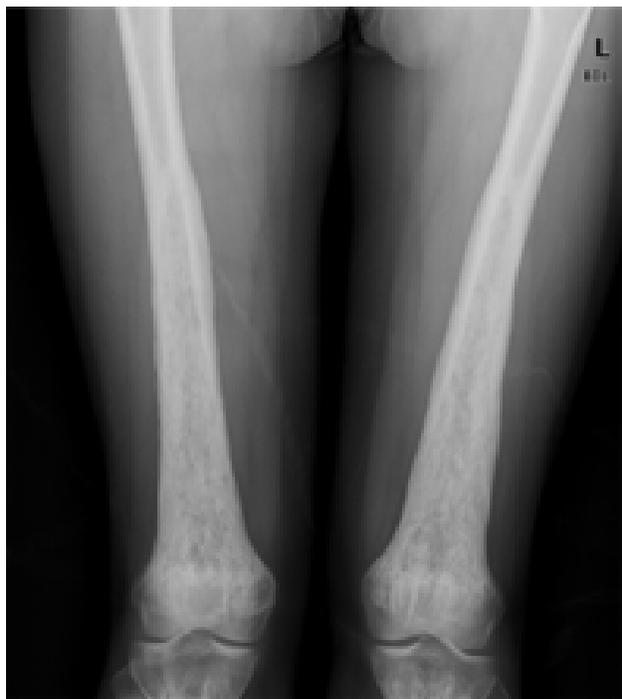

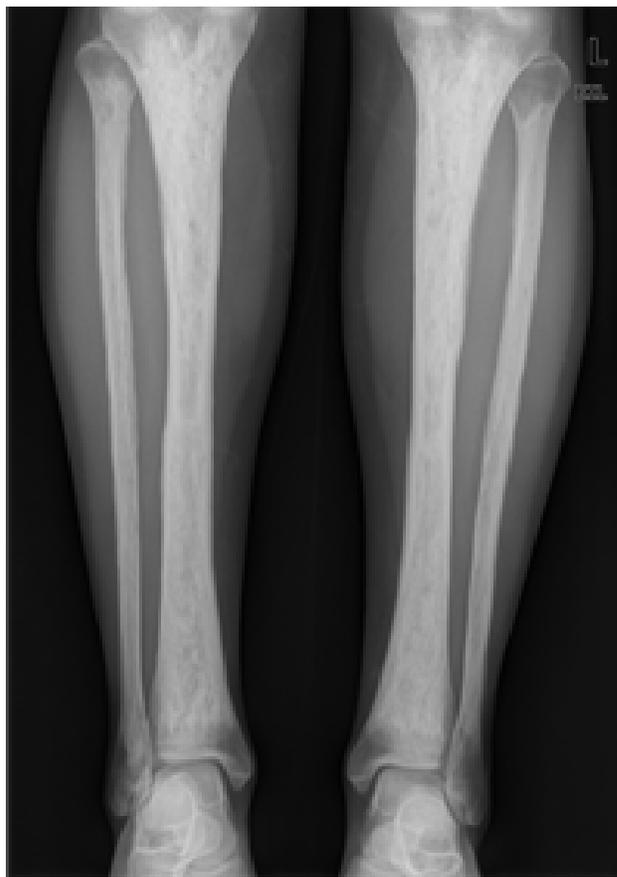

Envie a sua resposta contendo o diagnóstico, para o endereço de email sprmn@net.novis.pt, até ao dia 28 de fevereiro de 2015. Os nomes dos autores do maior número de respostas correctas, durante 1 ano serão publicadas nesta secção.