

Hemorragia Massiva de Varizes Periestomais – Como Atuar?

Massive Peristomal Bleeding – How to Act?

Rita Rodrigues Bexiga¹, André Peixoto¹, Raquel Gaio¹, João Leitão¹, Ana Isabel Simões Ferreira¹

¹Serviço de Radiologia, Unidade Local Saúde de Santa Maria (ULSSM), Lisboa, Portugal

Correspondência

Rita Rodrigues Bexiga
Serviço de Radiologia
Unidade Local Saúde de Santa Maria (ULSSM)
Av. Prof. Egas Moniz MB,
1649-028 Lisboa, Portugal
e-mail: anaritab1@campus.ul.pt

Recebido: 02/08/2024
Aceite: 29/08/2024
Publicado: 31/08/2024



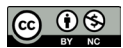

Creative Commons – Atribuição
Uso Não-Comercial – (CC-BY-NC)

Resumo

As varizes periestomais são varizes ectópicas raras na doença hepática crónica. Estas desenvolvem-se na junção enterocutânea do estoma e representam um shunt venoso portossistémico entre a circulação portal e a circulação venosa sistémica da parede abdominal. As varizes periestomais são dificilmente visíveis ao exame objetivo e não são acessíveis na avaliação endoscópica, portanto o seu diagnóstico surge geralmente só após o primeiro episódio hemorrágico. Nos casos mais graves, a hemorragia das varizes pode evoluir rapidamente para choque hipovolémico, estimando-se que a mortalidade por episódio hemorrágico seja de 3 a 4%. As revisões clínicas recentes não definem o standard of care, devido ao reduzido número de casos descritos. Neste trabalho, apresentamos um caso de hemorragia massiva de varizes periestoma tratado com sucesso por embolização endovascular percutânea transhepática.

Palavras-chave

Hemorragia varizes ectópicas; Hemorragia periestoma; Embolização endovascular percutânea transhepática.

Abstract

Peristomal varices are rare ectopic varices in chronic liver disease. They develop at the enterocutaneous junction of a stoma and represent a portosystemic venous shunt between the portal circulation and venous systemic circulation of the abdominal wall. Peristomal varices are hardly visible on clinical examination and are not accessible on endoscopic evaluation, therefore their diagnosis generally only surge after the first bleeding episode. In most severe cases, variceal bleeding can quickly progress to hypovolemic shock, with an estimated mortality rate of 3 to 4% per hemorrhagic episode. Recent clinical reviews do not define the standard of care, due to the small number of cases described. In this article, we present a case of massive peristomal varices hemorrhage successfully treated by transhepatic percutaneous endovascular embolization.

Keywords

Ectopic variceal bleeding; Parastomal bleeding; Percutaneous transhepatic endovascular embolization.

Apresentação do Caso Clínico

Apresentamos o caso de um homem, de 79 anos, que recorreu ao serviço de urgência por um episódio de hemorragia maciça com perda de sangue vivo pela ileostomia. Tinha o diagnóstico prévio de cirrose hepática etanólica (Child-Pugh B, 8 pontos) e antecedentes cirúrgicos de ileostomia (4 meses antes) por deiscência tardia de anastomose ileo-ileal no contexto de hérnia umbilical encarcerada operada (2 anos antes). No serviço de urgência evoluiu para um quadro de choque hemorrágico (laboratorialmente registou-se valor mínimo de 5,3g/dL de hemoglobina), revertido com terapêutica médica. Realizou angioTC (figura 1), que identificou a presença de varizes periestomais, sem evidência de hemorragia ativa, tendo posteriormente sido realizada uma endoscopia digestiva alta, que excluiu perdas do trato gastrointestinal superior. Após discussão multidisciplinar e tendo em consideração a ausência de hemorragia digestiva alta, foi assumido ponto de partida da hemorragia nas varizes periestomais e foi decidido realizar-se embolização endovascular por via transhepática.

Descrição do Procedimento

Primeiramente foi realizada drenagem ecoguiada da ascite. De seguida, foi feita a punção transhepática ecoguiada de ramo da veia porta (segmento 5) e seletivação de um dos ramos varicosos peri-ileostomia, guiados pelas referências anatómicas da angioTC. A venografia corroborou a existência de dois ramos varicosos peri-ileostomia tributários da mesentérica superior com anastomoses com a circulação sistémica, nomeadamente com a veia circunflexa superficial e a veia epigástrica inferior homolaterais (figura 2). Foi medida a pressão direta na veia porta (26 - 27mmHg) e nas varizes (7 mmHg). Por se considerar que havia risco de migração de material embólico para a circulação sistémica, puncionou-se a veia femoral superficial direita (banha 5F), seletivou-se e embolizou-se a veia circunflexa superficial com coils (figuras 3 e 4). A venografia subsequente demonstrou persistência de fina anastomose com as veias epigástricas inferior e superior, que se optou por não embolizar profilaticamente, tendo em consideração a velocidade reduzida do fluxo para as mesmas após injeção e a distância considerável a uma veia de grande calibre. Desta forma, embolizaram-se subsequente os dois ramos varicosos peri-ileostomia com cola, numa diluição com Lipiodol® de 1:3. Por fim, encerrou-se o local de entrada na veia porta com coil.(figura 5)



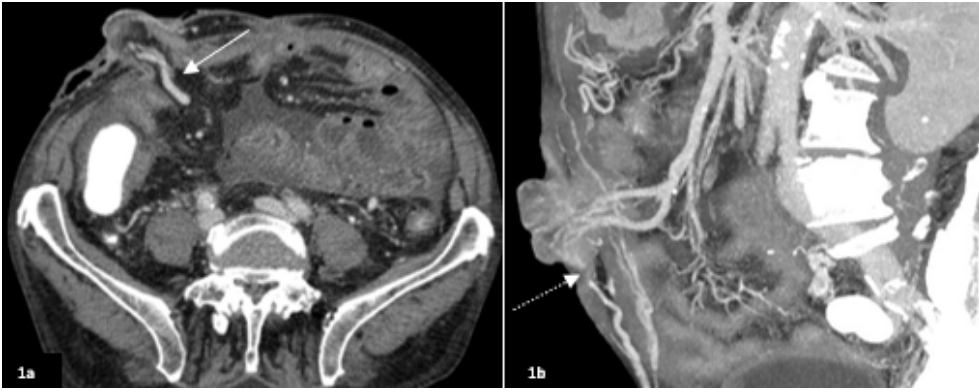

Figura 1 – AngioTC em fase venosa. 1a - Corte axial e 1b - Reformatação sagital, MIP. Veias varicosas periostoma (seta branca) na dependência de dois ramos da veia mesentérica superior com evidência de shunt portossistêmico para veias da parede abdominal (seta tracejada).

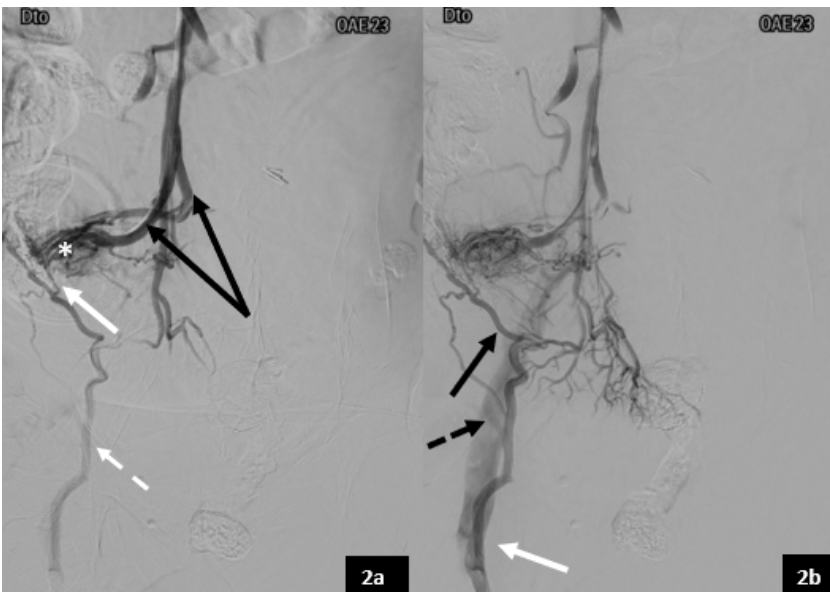

Figura 2 – Venografia. (a) Varizes peri-estoma (*); dois ramos tributários da veia mesentérica superior (setas pretas) e o ponto de comunicação com o sistema venoso sistêmico (seta branca); veia circunflexa superficial direita (seta tracejada). (b) Anastomose entre a veia circunflexa e a veia femoral (seta branca); veia epigástrica inferior (seta preta); veia ilíaca externa (preto tracejado).

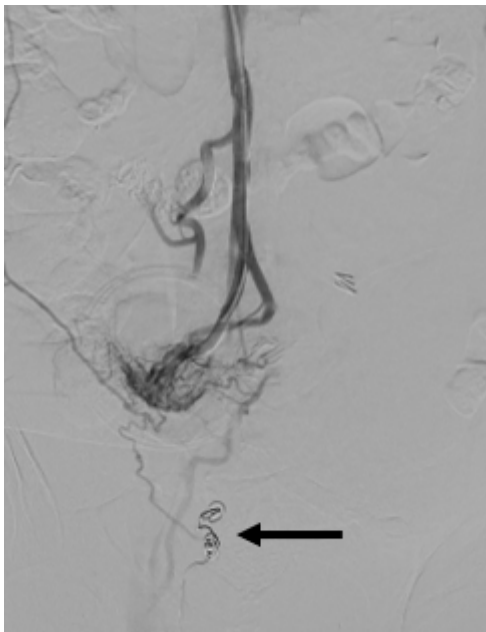

Figura 3 – Venografia. Injeção pré-embolização, após colocação de coil (seta) na veia circunflexa superficial a demonstrar interrupção do fluxo.



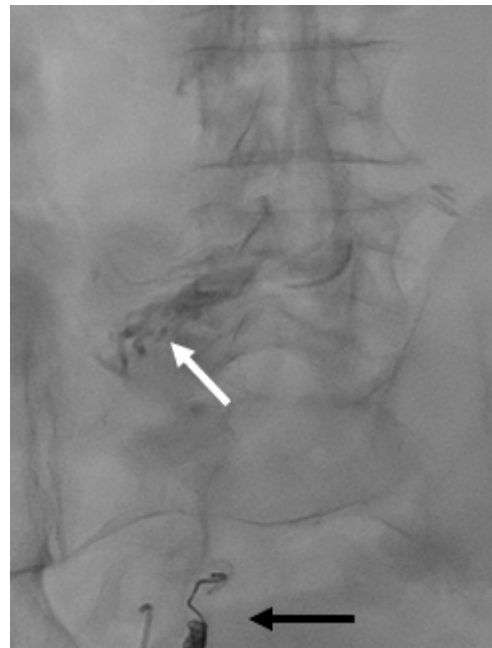

Figura 4 – Fluoroscopia do quadrante inferior direito com o coil (seta branca) anteriormente posicionado e injeção de cola no primeiro ramo tributário da veia mesentérica superior (seta preta).



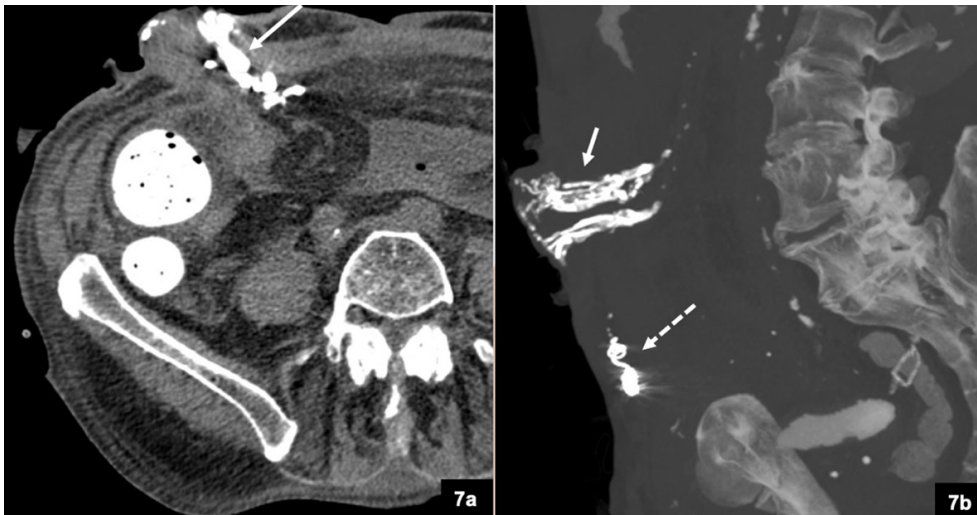

Figura 5 – TC de controlo sem injeção de contraste. Cola (setas) e coil (seta tracejada). 7A) Corte axial. 7B) Reformatação MIP, corte sagital.

Durante o procedimento verificou-se saída de líquido ascítico hemático pelo dreno, que se atribuiu a hemorragia pelo local de acesso percutâneo, que resolveu após a colocação do coil. O dreno peritoneal foi mantido 24h após a remoção da bainha.

Após o procedimento, obteve-se resolução completa da hemorragia das varizes periostomas, não se tendo documentado intercorrências, tendo o doente tido alta hospitalar no dia seguinte ao procedimento. À data, após 12 meses do procedimento, não há registo de recidiva de hemorragia.

Discussão

As varizes periostoma são varizes ectópicas raras na doença hepática crónica (DHC). Estas desenvolvem-se na junção enterocutânea de um estoma e representam um shunt venoso entre a circulação portal do delgado ou do cólon e a circulação sistémica venosa da parede abdominal, semelhante à fisiopatologia da cabeça de medusa. As varizes periostoma podem ser dificilmente visíveis no exame objetivo e não são acessíveis na avaliação endoscópica, portanto o seu diagnóstico surge geralmente só após o primeiro episódio hemorrágico pelo estoma. A taxa de hemorragia encontra-se entre 27 e 50% e o período de tempo até ao primeiro evento hemorrágico é variável, tendo sido documentados episódios após 1 mês ou passados 23 anos.^{1,2} A hemorragia das varizes pode evoluir rapidamente para choque hemorrágico, com necessidade de transfusão sanguínea em 42,9% dos doentes.¹ Estima-se que a mortalidade por episódio hemorrágico seja de 3 a 4%.³ Desta forma, o diagnóstico e tratamento atempados são fundamentais.

É necessário um elevado grau de suspeição clínica na abordagem da hemorragia do estoma. O seu diagnóstico requer primeiramente a exclusão de hemorragia digestiva alta por avaliação endoscópica e posterior abordagem multidisciplinar entre hepatologistas, radiologistas de intervenção e cirurgiões.

Existem múltiplas opções de tratamento, minimamente invasivo, no entanto ainda nenhuma das quais ainda foi claramente estabelecida como primeira linha.

Uma das opções é a embolização endovascular por abordagem direta percutânea, por via transesplénica ou por via transhepática. A abordagem direta percutânea tem menor risco de hemorragia, sobretudo em doentes com ascite, que

têm risco acrescido de hemorragia pós-punção, contudo é mais difícil garantir a assepsia do procedimento pela proximidade com o estoma e eventual necessidade de remoção do saco. A embolização por via transesplénica apresenta maior risco hemorrágico pela punção esplénica. E finalmente a embolização endovascular por via transhepática, que foi a nossa opção, por apresentar menor risco hemorrágico em relação à abordagem transesplénica e garantir esterilização do procedimento. Possíveis complicações da embolização das varizes por abordagem transhepática são a hemorragia hepática, leak ou fistula biliar e trombose da veia porta.

Da nossa experiência em relação ao procedimento, salientam-se os seguintes aspetos práticos:

- Importância da realização de uma venoTC com reconstruções multiplanares previamente ao procedimento, uma vez que por estarmos no sector venoso são necessárias referências anatómicas para identificar os ramos varicosos periostomais.
- Aconselha-se preparação asséptica não só do abdómen, mas também da raiz das coxas, uma vez que muitas vezes nestes casos, para além de se embolizar as varizes periostomais é necessário realizar previamente embolização dos colaterais venosos sistémicos de forma a prevenir complicações associadas.
- A punção da veia femoral deve ser realizada abaixo do ligamento inguinal, na veia femoral superficial, sensivelmente ao nível do terço proximal da coxa, para não bloquear a origem da veia epigástrica inferior, já que o comprimento das bainhas endovasculares anda geralmente na ordem dos 11 cm.
- A drenagem ecoguiada da ascite com aspiração por vácuo, antes do procedimento, otimiza a hemóstase do local e punção. A manutenção do dreno peritoneal durante as primeiras 24h, permite a manutenção da drenagem de líquido residual e identificação precoce de complicações.

Uma outra possibilidade de tratamento é a realização do shunt portossistémico intra-hepático (TIPS), que reduz a pressão no sistema venoso portal e está indicado para prevenção de hemorragias digestivas altas, mas que nestes casos revela-se frequentemente insuficiente, uma vez que apesar de ter demonstrado bons resultados na resolução do episódio hemorrágico inicial, a taxa de re-hemorragia chega a 40%.¹ Nestes doentes, o gradiente de pressão venosa hepática (HVPG) era inferior a 12 mmHg, sugerindo que as varizes periostomais podem sangrar mesmo com valores baixos de

pressão portal e, portanto, a realização exclusiva de TIPS não é suficiente para prevenir re-hemorragia.^{2,3} Adicionalmente, não é infrequente estarmos perante condições clínicas que representam contraindicações absolutas ou relativas à realização do TIPS, pelo aumento do risco de desenvolvimento e gravidade de um quadro encefalopatia hepática. É estimado que 30% dos doentes a quem é realizado o TIPS por hemorragia de varizes peristomais, venha a desenvolver um quadro de encefalopatia hepática.⁴

Divulgações Éticas / Ethical Disclosures

Conflitos de interesse: Os autores declaram não possuir conflitos de interesse.

Conflicts of interest: The authors have no conflicts of interest to declare.

Suporte financeiro: O presente trabalho não foi suportado por nenhum subsídio ou bolsa.

Financing Support: This work has not received any contribution, grant or scholarship.

Confidencialidade dos dados: Os autores declaram ter seguido os protocolos do seu centro de trabalho acerca da publicação dos dados de doentes.

Confidentiality of data: The authors declare that they have followed the protocols of their work center on the publication of data from patients.

Proteção de pessoas e animais: Os autores declaram que os procedimentos seguidos estavam de acordo com os regulamentos estabelecidos pelos responsáveis da Comissão de Investigação Clínica e Ética e de acordo com a Declaração de Helsínquia da Associação Médica Mundial.

Protection of human and animal subjects: The authors declare that the procedures followed were in accordance with the regulations of the relevant clinical research ethics committee and with those of the Code of Ethics of the World Medical Association (Declaration of Helsinki).

Conclusão

Em conclusão, a hemorragia de varizes peristoma é uma complicação rara de doentes ostomizados com hipertensão portal. Existem múltiplas opções de tratamento, no entanto ainda nenhuma foi claramente estabelecida como primeira linha. Neste trabalho, apresentamos um caso de hemorragia massiva de varizes peristoma tratado com sucesso por embolização endovascular percutânea transhepática.

References

1. Venturini M, Cariati M, Marra P, Masala S, Pereira PL, Carrafiello G. CIRSE standards of practice on thermal ablation of primary and secondary lung tumours. *Cardiovasc Intervent Radiol.* 2020;43:667-83.
2. Hadi M, Walker C, Desborough M, Basile A, Tsetis D, Hunt B, et al. CIRSE standards of practice on peri-operative anticoagulation management during interventional radiology procedures. *Cardiovasc Intervent Radiol.* 2021;44:523-36.
3. Postmus PE, Kerr KM, Oudkerk M, Senan S, Waller DA, Vansteenkiste J, et al. Early and locally advanced non-small-cell lung cancer (NSCLC): ESMO clinical practice guidelines for diagnosis, treatment and follow-up. *Ann Oncol Off J Eur Soc Med Oncol.* 2017;28:iv1-21.
4. Remon J, Soria J-C, Peters S. Early and locally advanced non-small-cell lung cancer: an update of the ESMO clinical practice guidelines focusing on diagnosis, staging, systemic and local therapy. *Annals of Oncology.* 2021;32:1637-42.
5. Abtin FG, Eradat J, Gutierrez AJ, Lee C, Fishbein MC, Suh RD. Radiofrequency ablation of lung tumors: imaging features of the postablation zone. *Radiographics.* 2012;32:947-69.