

Caso Clínico ARP n° 31: Qual o seu diagnóstico?

ARP Case Report n° 31: What is your diagnosis?

Matilde Gonçalves¹, Vitor Rego¹, Rodrigo Sequeira², Francisco Raposo¹, Inês Gil¹

¹Serviço de Radiologia, Unidade Local de Saúde do Algarve - Hospital de Faro, Faro, Portugal

²Serviço de Reumatologia, Unidade Local de Saúde do Algarve - Hospital de Faro, Faro, Portugal

Indivíduo de 58 anos, do sexo masculino, com antecedentes pessoais de obesidade e abuso crónico de álcool, deu entrada no serviço de urgência com agravamento recente de lombalgia crónica. Ao exame objetivo apresentava dor intensa (8/10) à palpação das apófises espinhosas e dos tecidos moles para-espinhosos, assim como deformidades articulares periféricas. Realizou-se radiografia simples lombo-sagrada (figura 1), tomografia computadorizada (figura 2) e ressonância magnética

(figura 3) da coluna vertebral lombo-sagrada. Foram diagnosticadas fraturas dos corpos vertebrais de L3 e L4, esta última já submetida a cimentoplastia percutânea. Adicionalmente, identifica-se aumento das dimensões do maciço articular posterior direito em L3-L4 - qual o nome deste achado patológico?



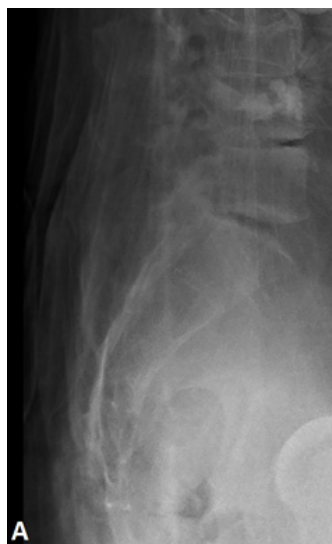

Figura 1.

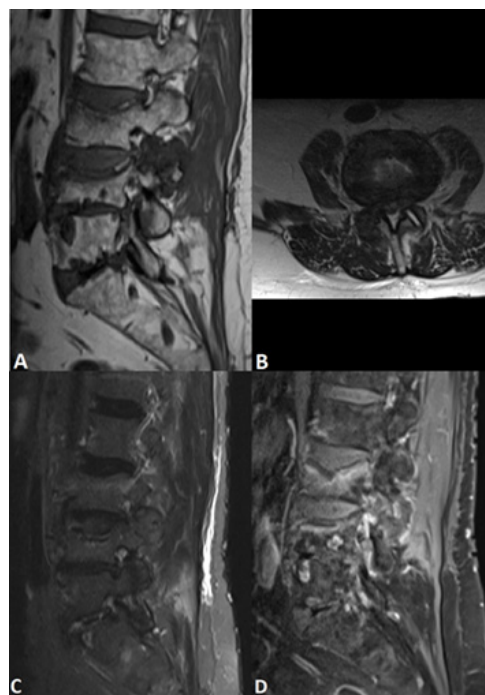

Figura 2.

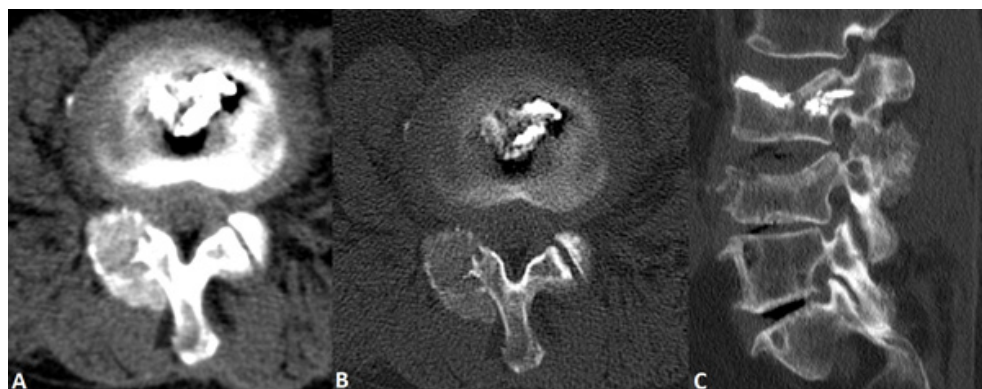

Figura 3.

Envie a sua resposta contendo o(s) diagnóstico(s) para o endereço de e-mail actarp.on@gmail.com.
Os nomes dos autores das respostas corretas serão publicados na próxima edição da ARP na solução do caso.



Creative Commons - Attribution
Non-Commercial Use - (CC-BY-NC)